



Kemenkes
RSAB Harapan Kita

Laporan Jaga Malam IGD RSABHK

Senin, 5 Oktober 2026

Nama Mahasiswa

Fasilitator Laporan Jaga:

Nama Fasil

Module: Pediatric and Adolescent Health - Rotation 4 - 2026



UNIVERSITAS
INDONESIA
Si Putih, Putih, Putih

FACULTY OF
MEDICINE

Identitas Pasien



Kemenkes
RSAB Harapan Kita



FACULTY OF
MEDICINE

No	Identitas	Diagnosis Kerja	Kegawatan
1.			
2.			
3.			
4.			

Identitas Pasien



Kemenkes
RSAB Harapan Kita



FACULTY OF
MEDICINE

- Nama :
- NRM :
- Tanggal Lahir :
- Jenis Kelamin :
- Usia :
- Alamat :
- Agama :
- Status Pernikahan :

PAT Assessment



Kemenkes
RSAB Harapan Kita



FACULTY OF
MEDICINE

Appearance

- ☐ Tonus : Adekuat
- ☐ Interaction : Adekuat
- ☐ Consolability : Adekuat
- ☐ Look/Gaze : Adekuat
- ☐ Speech/cry : Adekuat

Breathina

- ☐ Napas cupina hidung (-)
- ☐ Suara napas tambahan stridor (-), audible *wheezing* (-)
- ☐ Retraksi intercostal (-)
- ☐ Posisi abnormal (-)

Circulation

- ☐ Sianosis (-)
- ☐ Pucat (-)
- ☐ Kutis marmorata (-)

KESAN: Stabil

Primary Survey



Kemenkes
RSAB Harapan Kita



FACULTY OF
MEDICINE

- **Airway: Clear**
- **Breathing**
 - **RR: 26 x**
 - Napas cuping hidung (-)
 - Retraksi interkostal (-)
 - Ronki (-/-), Wheezing (-/-)
 - SpO₂: 98% on RA
- **Circulation**
 - **HR 128x/min**
 - Pola reguler
 - Akral hangat, CRT < 2 detik
 - Nadi Kuat
 - TD 120/76 (p90)
- Disability: GCS 15 (E4V5M6), GDS 209 mg/dL
- Exposure: Suhu 38,5

Kesan: takipneu, takikardia, dan hiperglikemia

Primary Survey



Kemenkes
RSAB Harapan Kita



FACULTY OF
MEDICINE

- **Airway: Clear**
- **Breathing**
 - RR:
 - Napas cuping hidung (-)
 - Retraksi interkostal (-)
 - Ronki (-/-), Wheezing (-/-)
 - SpO2: 98% on RA
- **Circulation**
 - **HR**
 - Pola reguler
 - Akral hangat, CRT < 2 detik
 - Nadi Kuat
 - TD 120/76 (p90)

- Disability: GCS 15 (E4V5M6),
- GDS 209 mg/dL
- Exposure: Suhu

Kesan: takipneu, takikardia, dan hiperglikemia

Pediatric Assesment Triangle



Kemenkes
RSAB Harapan Kita



FACULTY OF
MEDICINE

Behaviour

- Tonus: lemah
- Interactiveness: adekuat
- Consolability: adekuat
- Look/gaze: adekuat
- Speech/cry:

Breathing:

- Retraksi: (-)
- Nafas cuping hidung: (-)
- Suara nafas tambahan: (-)
- Pola napas: (-)

Body Colour

- Pallor: (-)
- Mottling: (-)
- Cyanosis: (-)

Kesan: *Cardiopulmonary failure*

Secondary Survey



Kemenkes
RSAB Harapan Kita



FACULTY OF
MEDICINE

-
- Allergy: Tidak ada alergi
 - Medication: NovoRapid 11-13-11 IU, Levemir 13 IU
 - Past Medical History:
 - Last Meal : Terakhir makan pukul 07.00, makan telur
 - **Event Lead : Demam 8 jam SMRS**

Riwayat Penyakit Sekarang



Kemenkes
RSAB Harapan Kita



FACULTY OF
MEDICINE

XXXX

Riwayat Penyakit Sekarang



Kemenkes
RSAB Harapan Kita



XXXX



Kemenkes
RSAB Harapan Kita



FACULTY OF
MEDICINE

-
- **Riwayat Penyakit Dahulu**
 - **Riwayat Penyakit Keluarga**

Secondary Survey



Kemenkes
RSAB Harapan Kita



FACULTY OF
MEDICINE

Riwayat Kehamilan dan Persalinan

Riwayat Imunisasi

Nutrisi dan Tumbuh Kembang



Kemenkes
RSAB Harapan Kita



FACULTY OF
MEDICINE

Riwayat Nutrisi

Riwayat Tumbuh Kembang

Antropometri

- BB:
- TB:
- BB/U:
- TB/U:
- BB/TB:

Kesan:

2 to 20 years: Boys Stature-for-age and Weight-for-age percentiles

NAME _____

RECORD # _____



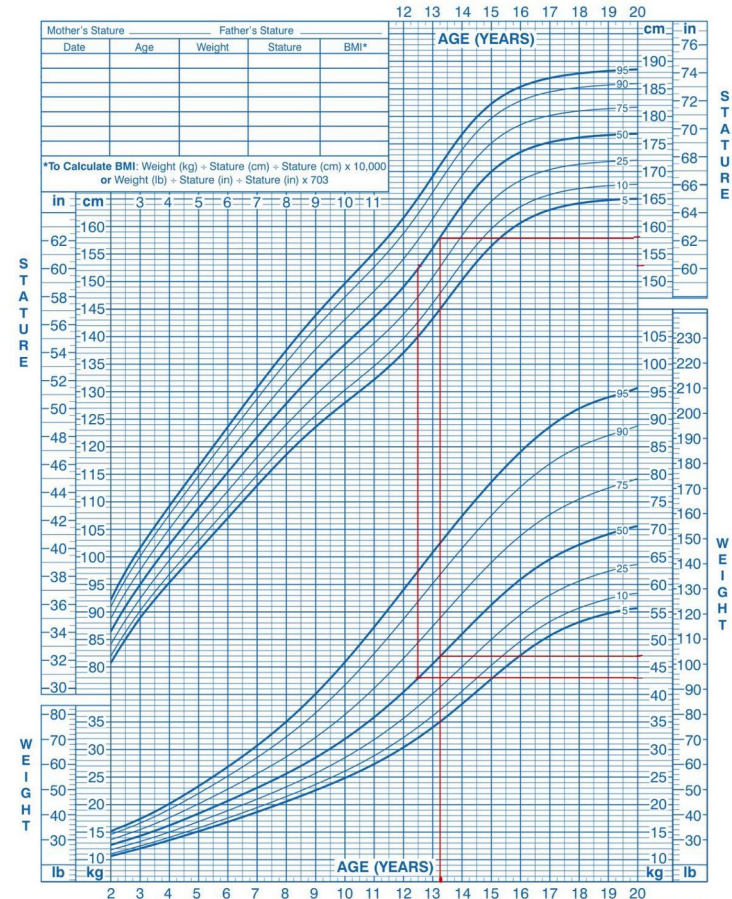

Published May 30, 2000 (modified 11/21/00).
SOURCE: Developed by the National Center for Health Statistics in collaboration with
the National Center for Chronic Disease Prevention and Health Promotion (2000).
<http://www.cdc.gov/growthcharts>

Pemeriksaan Fisik



Kemenkes
RSAB Harapan Kita



FACULTY OF
MEDICINE

- Keadaan Umum: Tampak sakit sedang
- Kesadaran: GCS E4V5M6
- **Suhu: 38,5 C**
- TD : 120/76 mmHg (lengan kanan)
- Laju nadi: **128x/menit**, irama reguler, isi kuat
 - RR: **26x/menit**
- SpO2: 98% on room air

Status Generalis

Kepala	Normosefali, rambut tidak susah dicabut
Mata	Konjungtiva tidak pucat, tidak ada infeksi konjungtiva, tidak ada sklera ikterik, pupil bulat isokor 3mm/3 mm, refleks cahaya langsung positif bilateral dan refleks cahaya tidak langsung positif bilateral lambat, tidak ada mata cekung
Mulut	
Leher	Tidak ada pembesaran KGB, JVP tidak meningkat, tonsil T1-T1, kaku kuduk (-)
Dada	Kembang dada simetris, retraksi intercostal (-)
Jantung	Bunyi jantung S1 dan S2 normal, tidak ada murmur, tidak ada gallop
Paru	Suara paru vesikuler bilateral, ronkhi (-/-), wheezing (-/-)
Abdomen	Supel, buncit, tidak terdapat nyeri tekan, tidak teraba hepatosplenomegali, bising usus positif
Ekstremitas	Akral hangat, CRT <2 detik, tidak ada edema
Kulit dan kelamin	Dalam batas normal, turgor kulit cukup

HEMATOLOGI		Satuan	Nilai rujukan
Hemoglobin	15.1	g/dL	13.0 – 18.0
Hematokrit	44.5	%	40.0 – 54.0
Jumlah Leukosit	14.27 ↑	10 ³ /μL	4.50 – 13.00
Hitung Jenis			
Basofil	0.3	%	0.0 – 1.0
Eosinofil	0.0 ↓	%	1.0 – 6.0
Neutrofil Batang	0.0 ↓	%	2.0 – 6.0
Neutrofil Segmen	86.3 ↑	%	50.0 – 70.0
Neutrofil Segmen Absolut	12.32 ↑	10 ³ /μL	1.80 – 8.00
Limfosit	8.3 ↓	%	20.0 – 40.0
Limfosit Absolut	1.18 ↓	10 ³ /μL	1.20 – 5.20
Monosit	5.1	%	2.0 – 9.0
Jumlah Trombosit	466 ↑	ribu/μL	150 – 450

Pemeriksaan penunjang

Kesimpulan:

- Leukositosis
- Trombositosis
- *Shift to the left* → infeksi bakteri

Diagnosis kerja



Kemenkes
RSAB Harapan Kita



FACULTY OF
MEDICINE

1. A

Tata laksana



Kemenkes
RSAB Harapan Kita



FACULTY OF
MEDICINE

XXXX



XXX

Terima Kasih